

ГБУЗ СО Безенчукская ЦРБ
Адрес: 446250 Самарская область,
Безенчукский район, г. Безенчук,
Мамистова ул., д. 52: 8(84676)-2-18-41
bcrb@samtel.ru

Апробация ПолиПрана.

В хирургическом отделении Безенчукской ЦРБ прошла апробация Полипрана, производством ООО «Биотекфарм» (Россия).

Полипран применяли у 2-х больных: первая - 1949 г/р, с хроническими (более 25 лет) язвами н/з голени; вторая - с двухлодыжечным переломом – было сдавление гипсом, трофические расстройства н/з правой голени и тыла правой стопы.

Что можно отметить в первом случае: сильного ослизневания не было, так, местами отмечались участки, но мацерации не вызывали. Очистился нижний угол правой язвы с явным некротическим участком. Небольшая краевая эпителизация правой язвы. Другие моменты: запах не держит. За десятилетия у больной по-видимому развилась своя флора на ране, с запахом, напоминающим гангренозный. На влажно-высыхающей повязке запах не такой сильный, на Полипране сильнее.

Второй случай: поступила к нам одна больная с двухлодыжечным переломом – было сдавление гипсом, трофические расстройства н/з правой голени и тыла правой стопы. Пузыри, корка. Немного очистили, потом применили Полипран циклами по 2 суток. Краевая эпителизация пошла резко – чуть ли по сантиметру в сутки. К сожалению у меня нет исходных фотографий, но по настоящим фотографиям видны начальные края эпителизации.



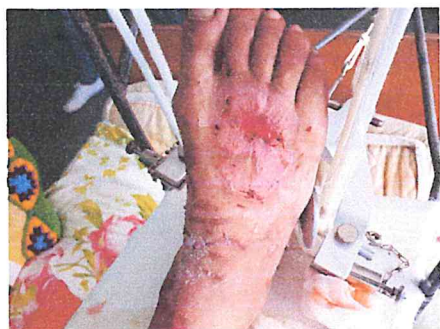

Фото №1



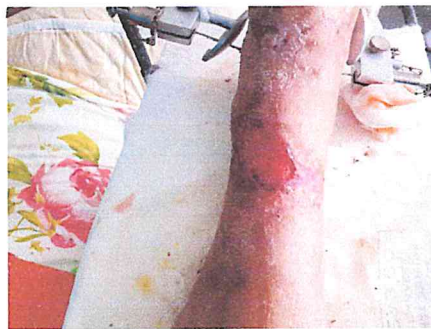

Фото №2

Вторая пациентка с язвами (после сдавления гипсом). Раны на 4-ый день перевязки, т.е. после 2-х перевязок Полипраном. По краям раны - выраженная эпителизация.

Врач-хирург отд.хирургии
ГБУЗ СО Безенчукская ЦРБ

ВРАЧ-ХИРУРГ
Глубин А.В.
Алексей Владимирович